

Asymetryczne racice (AC)



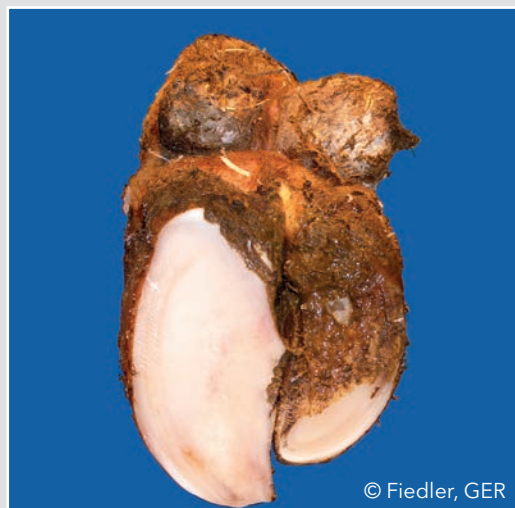

© Fiedler, GER

Istotna różnica w szerokości, wysokości i/lub długości między racicą zewnętrzną i wewnętrzną, której nie można wyrównać przez korekcję

Wklęsła ściana dorsalna (CD)



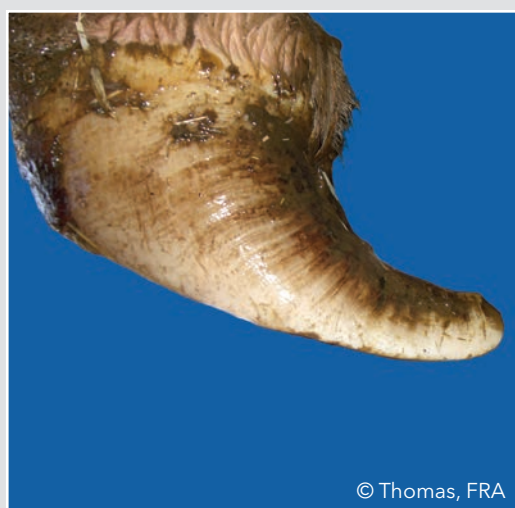

© Thomas, FRA

Wklęsły kształt ściany dorsalnej

Racice skrócone/ korkociągowe (CC)



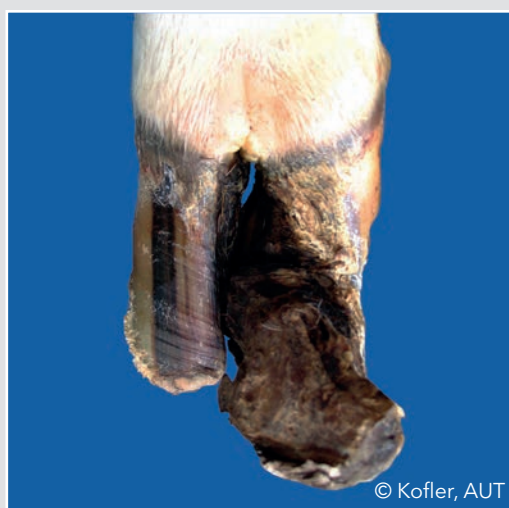

© Kofler, AUT

Skrócenie racicy zewnętrznej lub wewnętrznej. Dorsalna krawędź ściany odchyłona spiralnie od linii prostej

Dermatitis digitalis (DD)



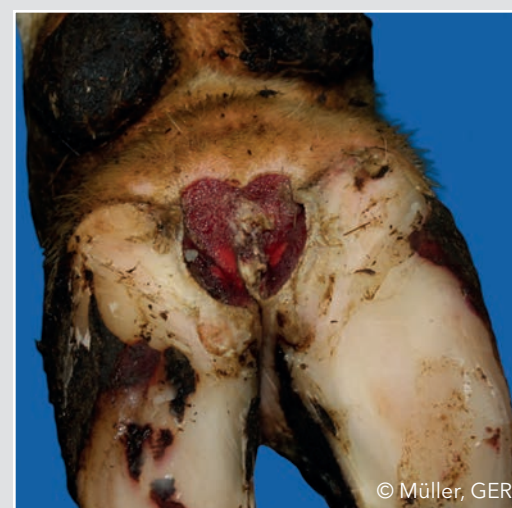

© Müller, GER



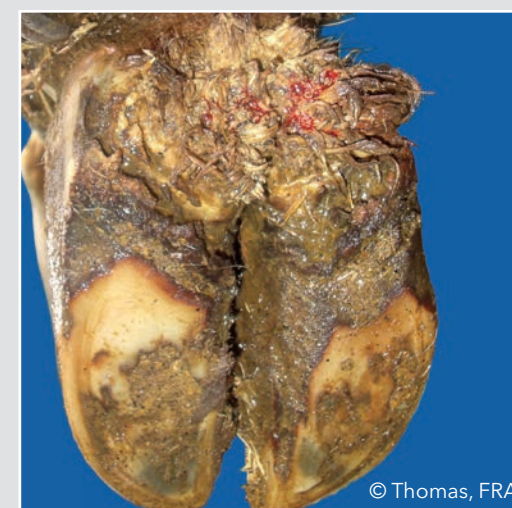

© Thomas, FRA

Zakażenie skóry palców i przestrzeni międzypalcowej z nadżerkami, najczęściej bolesnym wrzodem i/lub chroniczną hiperkeratozą/ proliferacją

Dermatitis interdigitalis/ powierzchowne zapalenie skóry (ID)



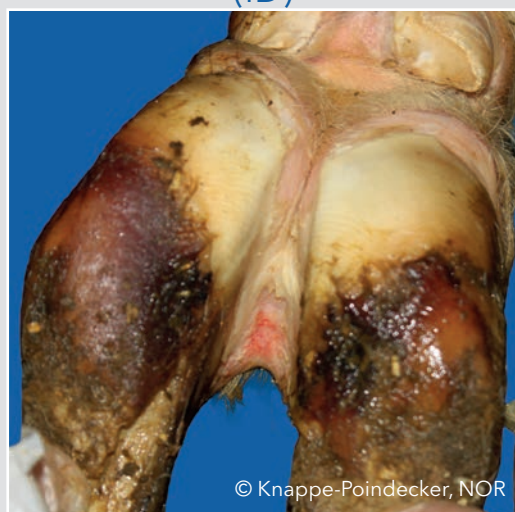

© Knappe-Poindecker, NOR

Wszystkie rodzaje łagodnego zapalenia skóry wokół racic, które nie zostały sklasyfikowane jako dermatitis digitalis

Podwójna podeszwa (DS)



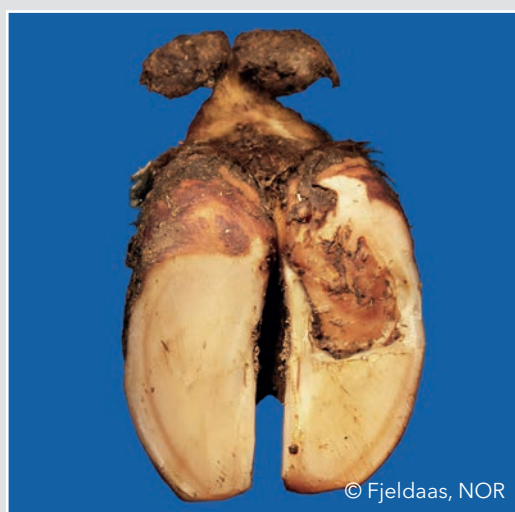

© Fjeldaas, NOR

Dwie lub więcej oddzielonych od siebie warstw rogu podeszwy

Erozja rogu opuszek (HHE)



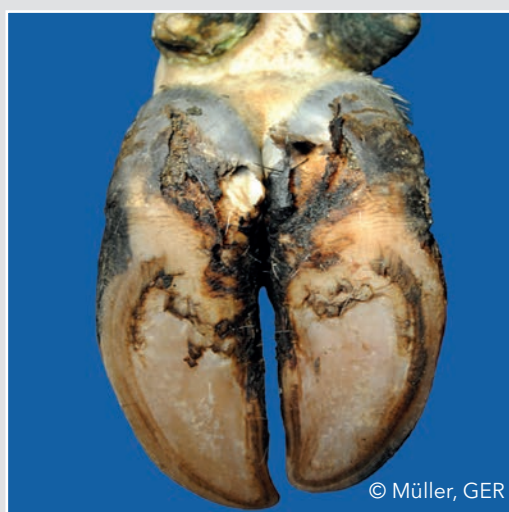

© Müller, GER

Ubytek rogu opuszek, w ostrych przypadkach typowy kształt litery V, może przenosić się na tworzywo racicowe

Przerost skóry szpary międzypalcowej (IH)



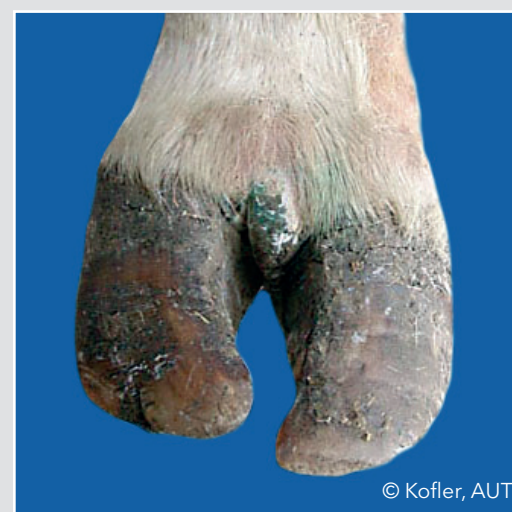

© Kofler, AUT

Narastanie tkanki łącznej włóknistej między palcami

Racice nożycowe (SC)



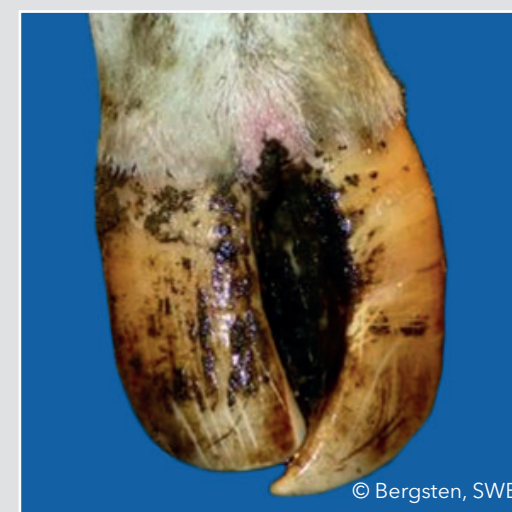

© Bergsten, SWE

Krzyżujące się racice

Szczelina racicy (HFA)



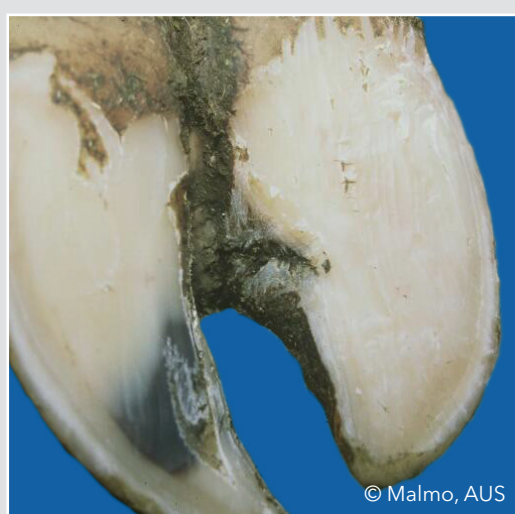

© Malmö, AUS

Pionowe (podłużne) pęknięcie wewnętrznej ściany racicy

Rozpadlina racicy (HFH)



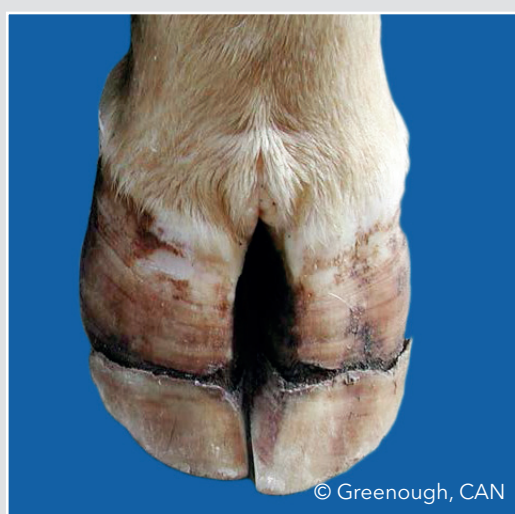

© Greenough, CAN

Poziome pęknięcie ściany racicy

Szczelina racicy (HFV)



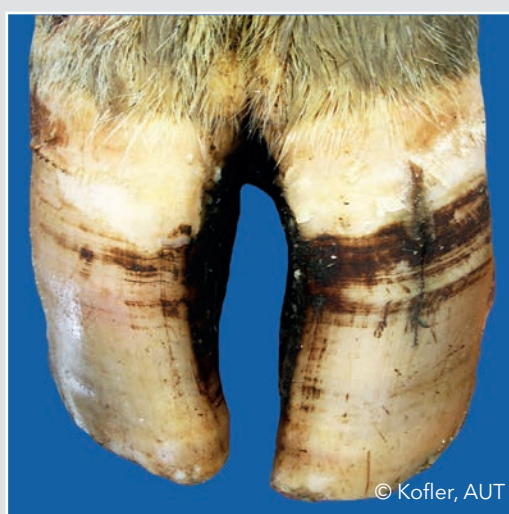

© Kofler, AUT

Pionowe (podłużne) pęknięcie dorsalnej ściany racicy

Ropowica międzypalcowa (IP)



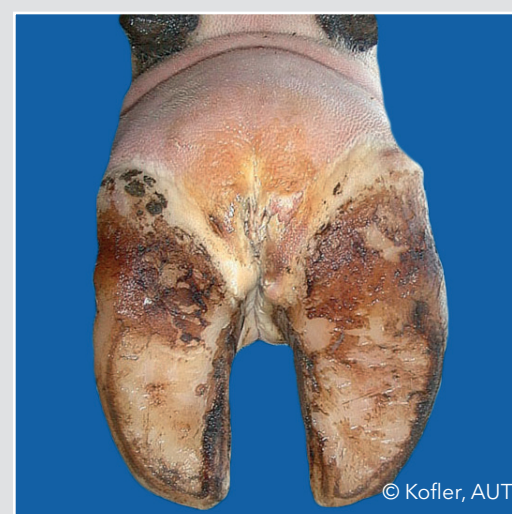

© Kofler, AUT

Symetryczny, bolesny obrzęk stopy, któremu towarzyszy zwykle cuchnący zapach i nagłe pojawienie się kulawizny

Obrzęk korony i/lub opuszki (SW)



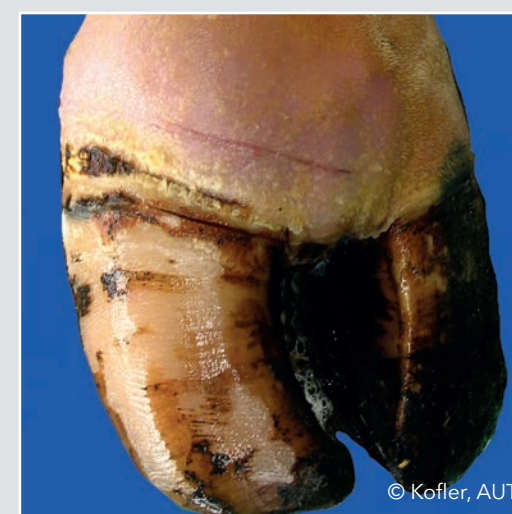

© Kofler, AUT

Jedno- lub obustronny obrzęk tkanki wokół brzegu koronowego puszeki racicowej, powstały na tle różnych przyczyn

Rozlana postać krwaka podeszwy (SHD)



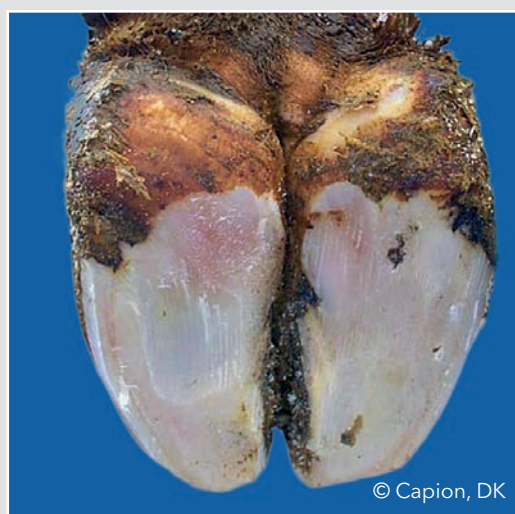

© Capion, DK

Rozlane przebarwienie, jasno czerwone do żółtawego

Ograniczona postać krwaka podeszwy (SHC)



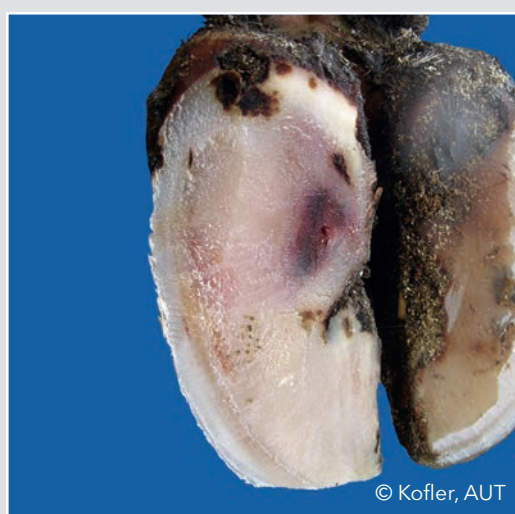

© Kofler, AUT

Wyraźne zróżnicowanie między rogiem przebarwionym, a prawidłowym

Cienka podeszwa (TS)



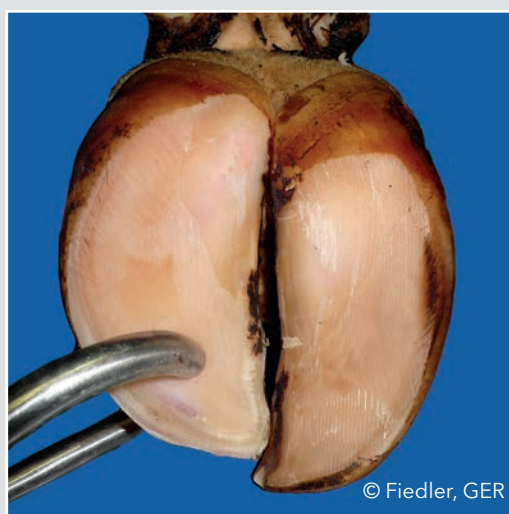

© Fiedler, GER

Róg podeszwy ugina się (wrażenie gąbczastości) pod naciskiem palca

Ściana oddzielona (WLF)



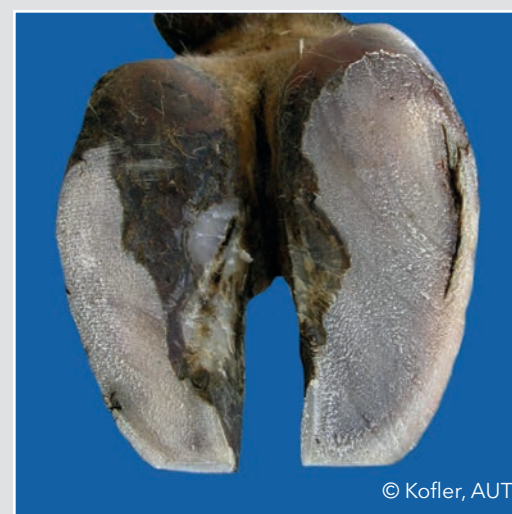

© Kofler, AUT

Oddzielenie się ściany racicy od podeszwy w linii białej, które pozostaje widoczne po wyrównaniu obu podeszw

Ropień linii białej (WLA)



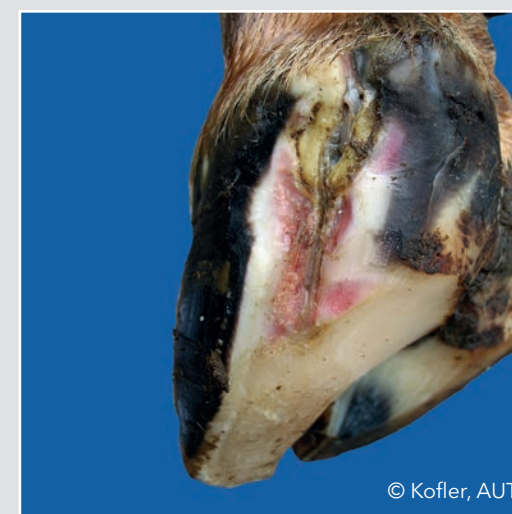

© Kofler, AUT

Martwicowo-ropne zapalenie tworzywa

Wrzód podeszwy (SU)



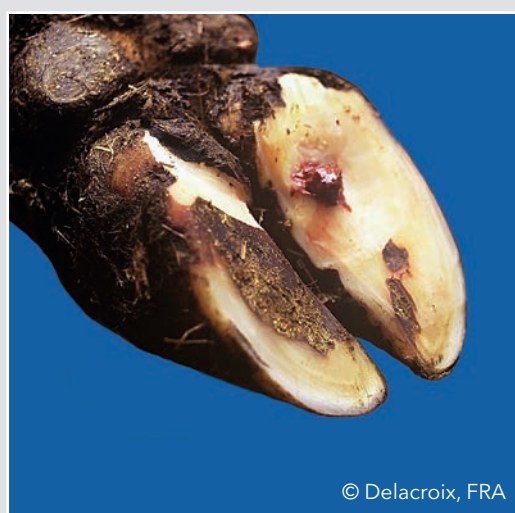

© Delacroix, FRA

Ubytek rogu podeszwy eksponujący martwiczo zmienione tworzywo

Wrzód opuszki (BU)



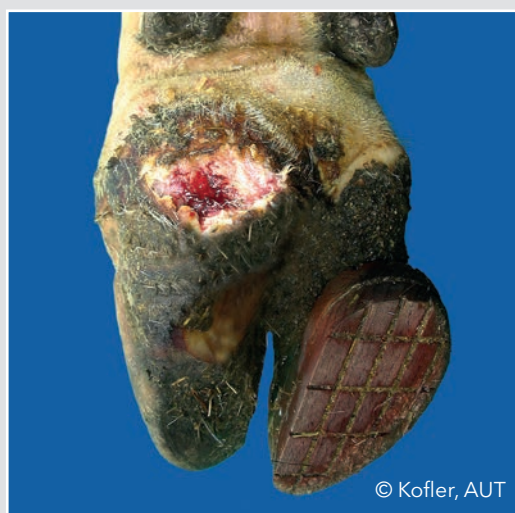

© Kofler, AUT

Ubytek rogu zlokalizowany na opuszcze

Wrzód palca (TU)



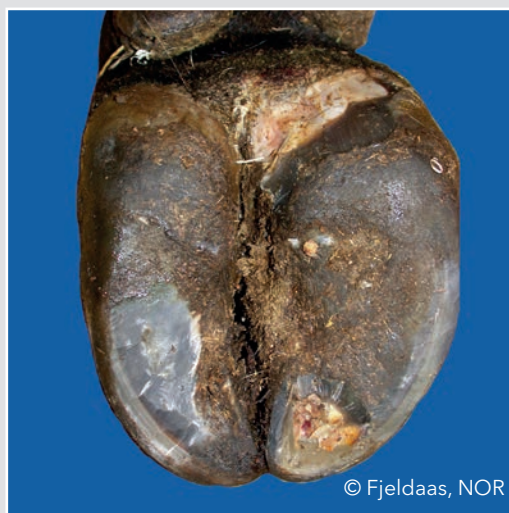

© Fjeldaas, NOR

Ubytek rogu zlokalizowany najczęściej na pograniczu ściany i podeszwy

Martwica kości racicowej (TN)



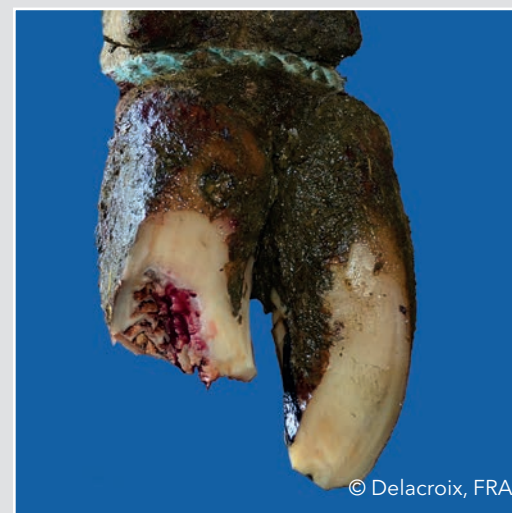

© Delacroix, FRA

Martwica przedniej części tworzywa racicowego obejmująca kość racicową

Gen korekcja

